

# Rappels anatomiques

IRM encéphalique

**1) Masculin ou féminin ? Retrouver**

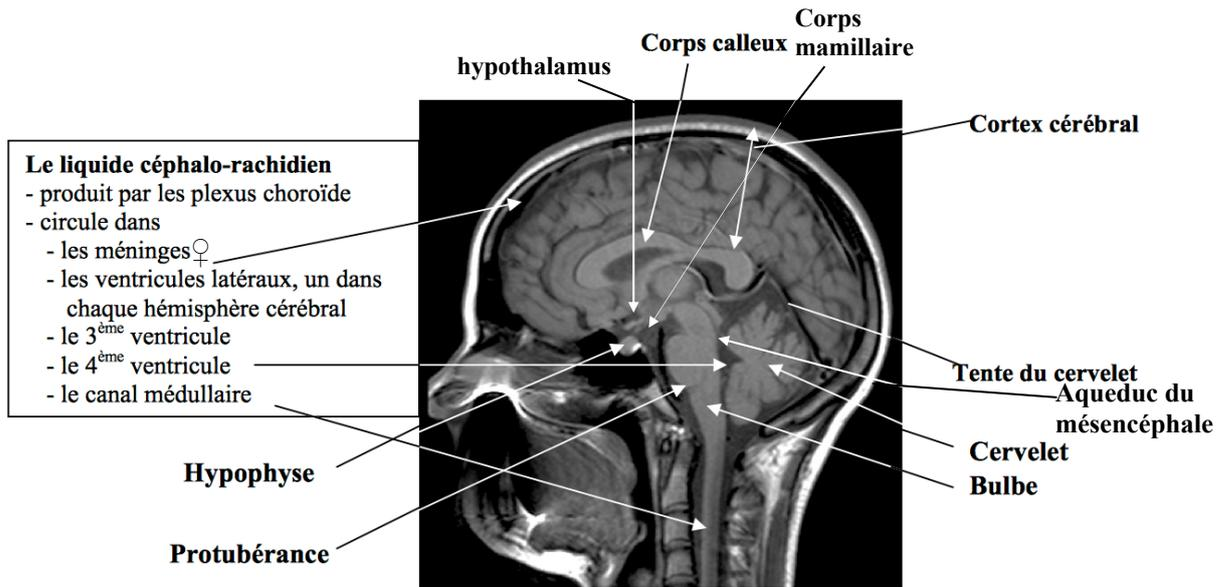

Schéma présentant la coupe d'une hémis vertèbre

**2) Replacer sur le schéma :** apophyse épineuse, apophyse articulaire, corps vertébral, ganglion spinal, liquide céphalo-rachidien, méninges, moelle, nerf rachidien avec 1- sa racine postérieure sensitive et 2- sa racine antérieure motrice

